AYIN EKG'si...



EKG'de orta bölümde gözlenen değişiklik.?

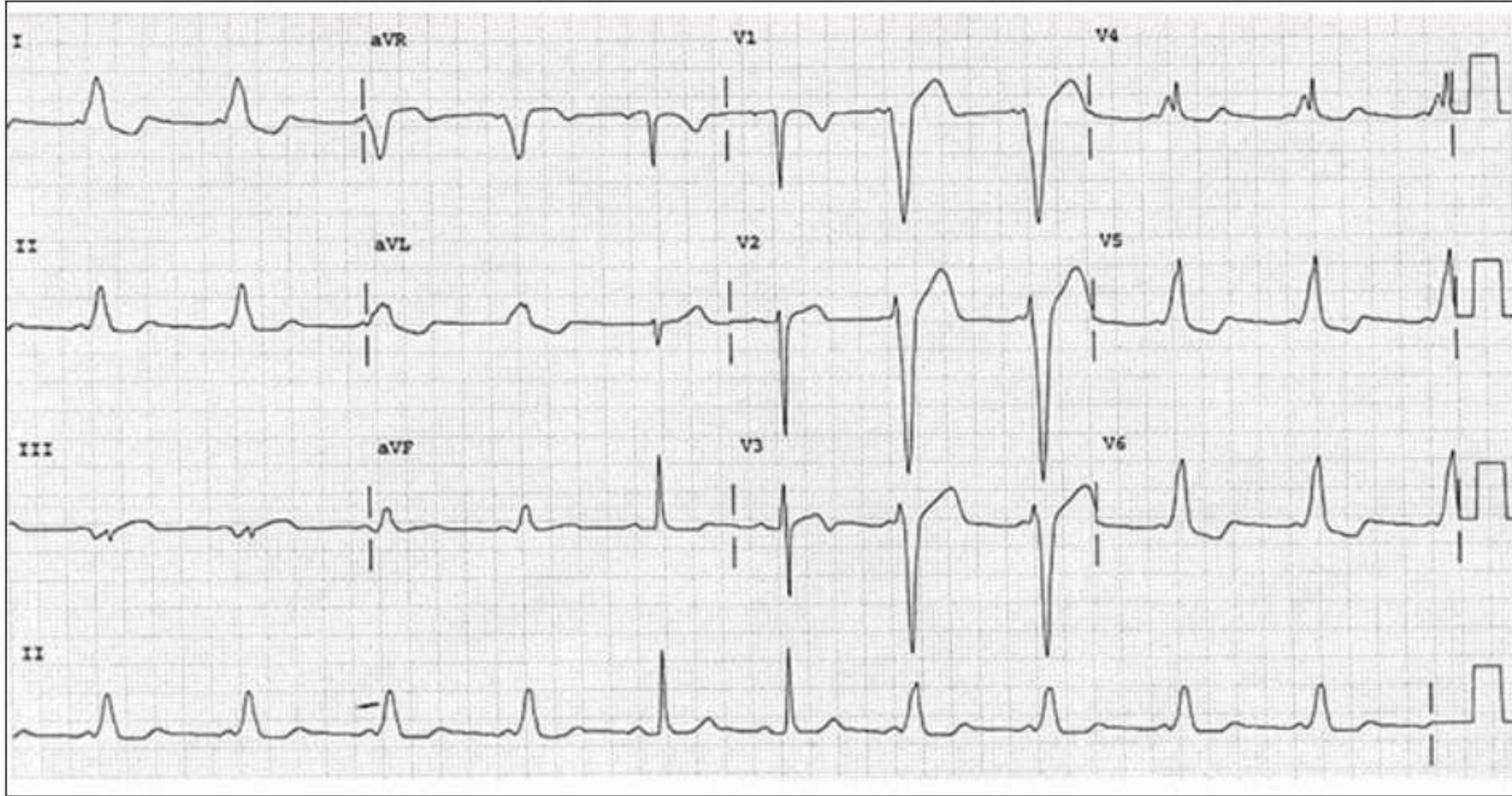

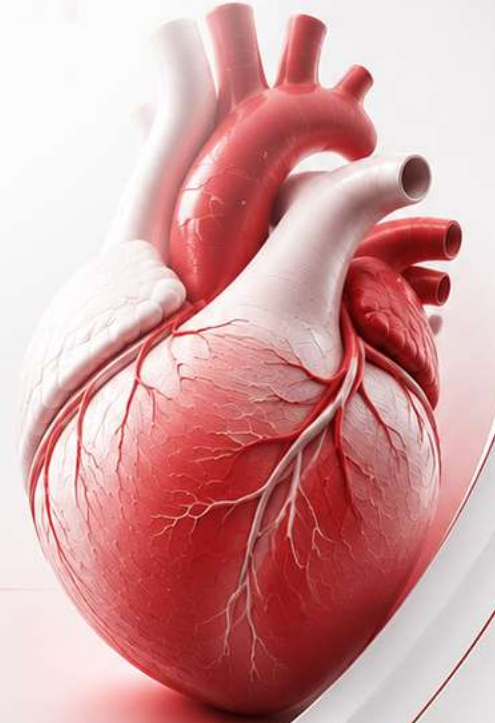

PR aralıkları sabit değildir. Bunun yanı sıra iki farklı QRS süresi ve morfolojisi izlenmektedir. 1-4 ve 7-10 numaralı QRS kompleksleri 0,16 saniye genişliğinde olup sol dal bloğu benzeri morfoloji göstermektedir. QRS kompleksindeki genişleme, belirgin bir delta dalgasından kaynaklanmaktadır. Kısa PR aralığı ile birlikte bu bulgular, Wolff-Parkinson-White (WPW) paternini düşündürmektedir. Bu nedenle söz konusu QRS kompleksleri preeksite (aksesuar yol aracılığıyla erken ventriküler aktivasyon gösteren) komplekslerdir.



Philip Podrid



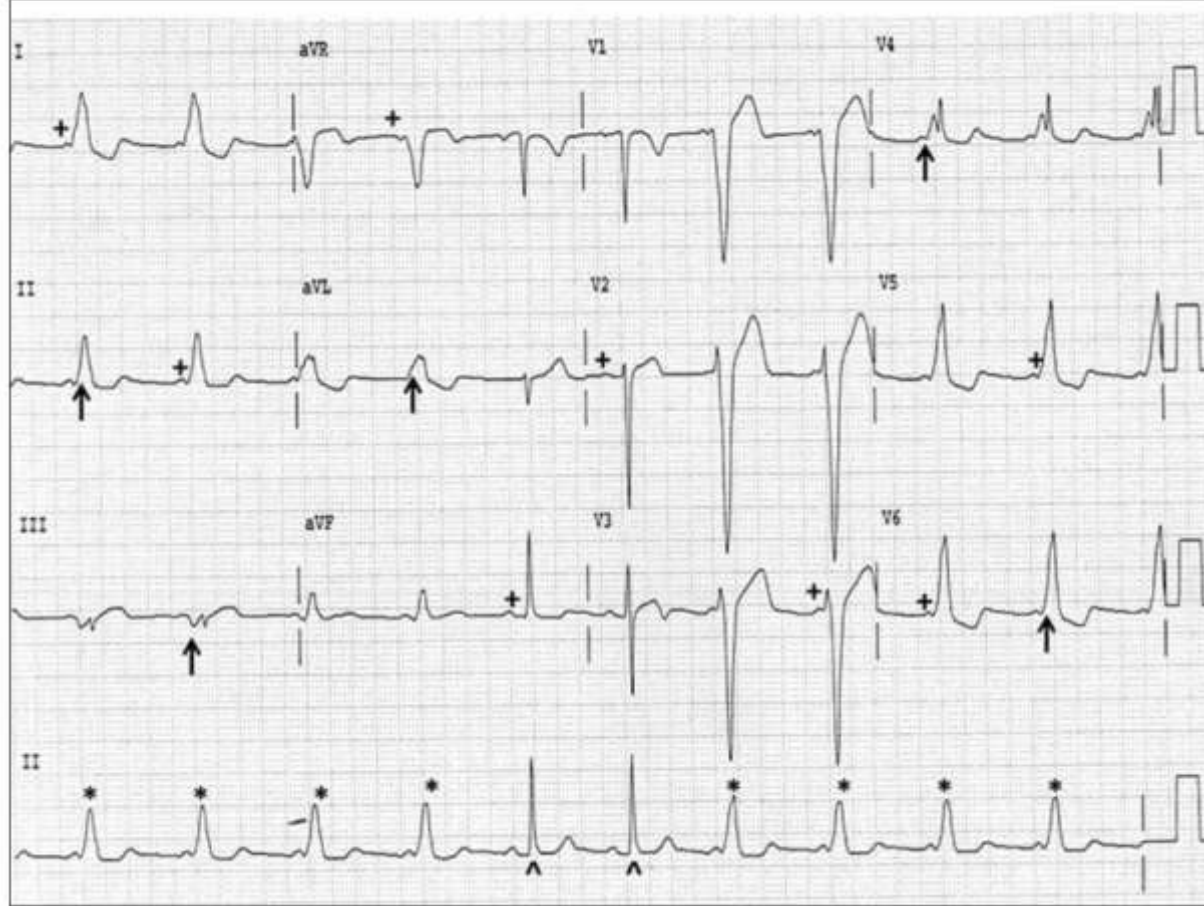

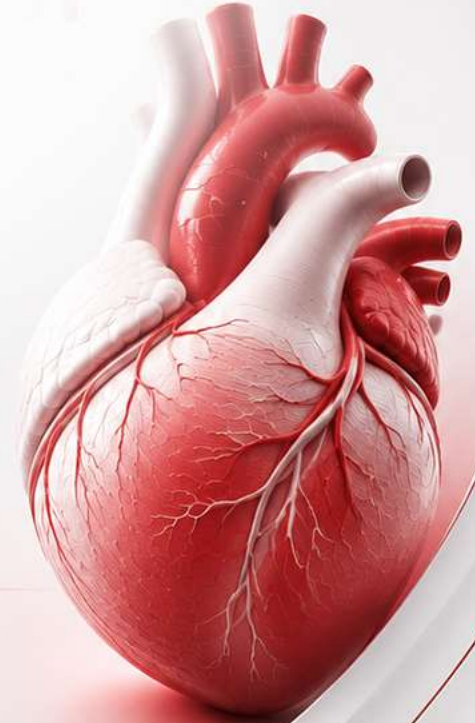

Philip Podrid

https://www.medscape.com/viewarticle/996565_2