AYIN EKG'si...



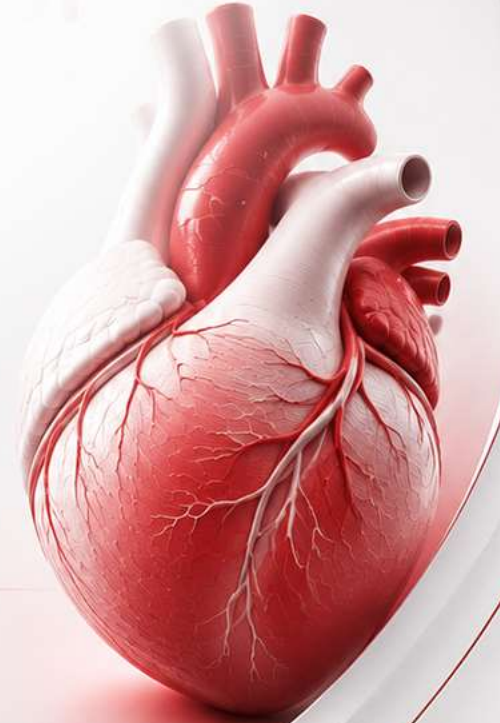

Yeni tanı kalp yetmezliği ve irregüler ritim..?



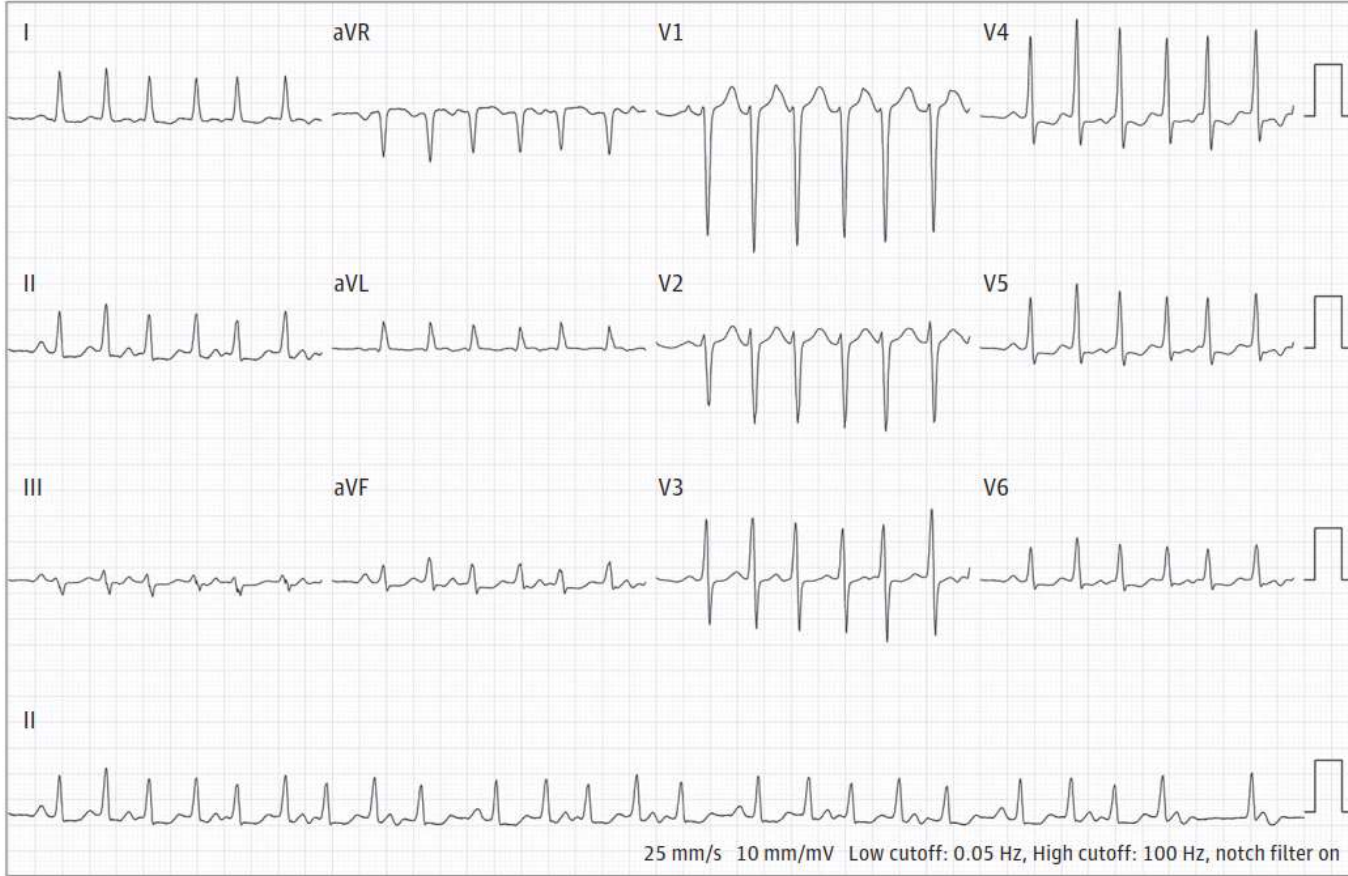

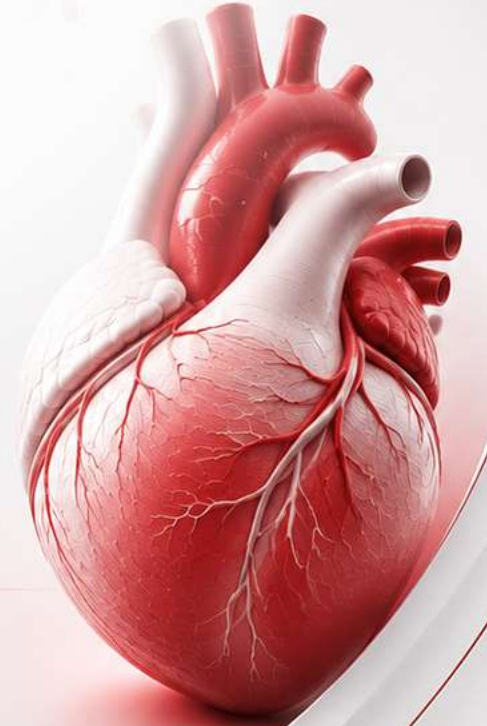

Yeni tanı kalp yetmezliği ve irregüler ritim..?



Bu hasta için bir sonraki tedavi yaklaşımınız hangisi olurdu?

- A. Amiodaron ve antikoagülan tedavi başlamak
- B. Medikal tedaviyi 3 ay süreyle optimize etmek; klinik ve ekokardiyografik iyileşme olmazsa ICD implantasyonu yapmak
- C. Elektrofizyolojik çalışma (EPS) yapmak
- D. Transkateter uçtan uca mitral kapak onarımı (TEER) uygulamak



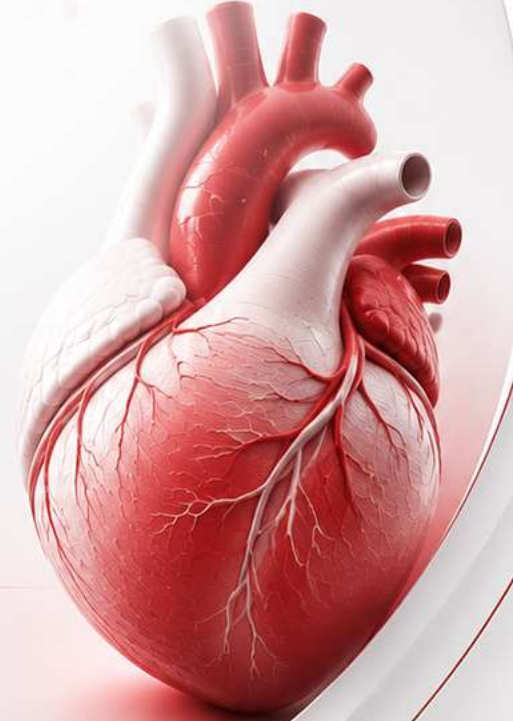

Cevap.. EPS' de...

A Lead II rhythm strip with positive sinus P waves



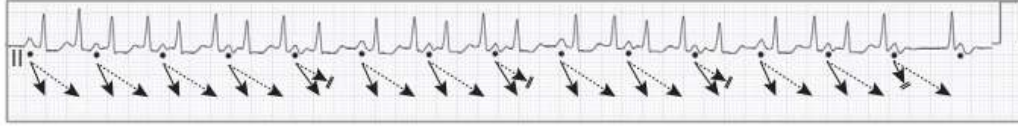

B Intracardiac recordings showing double-firing phenomenon



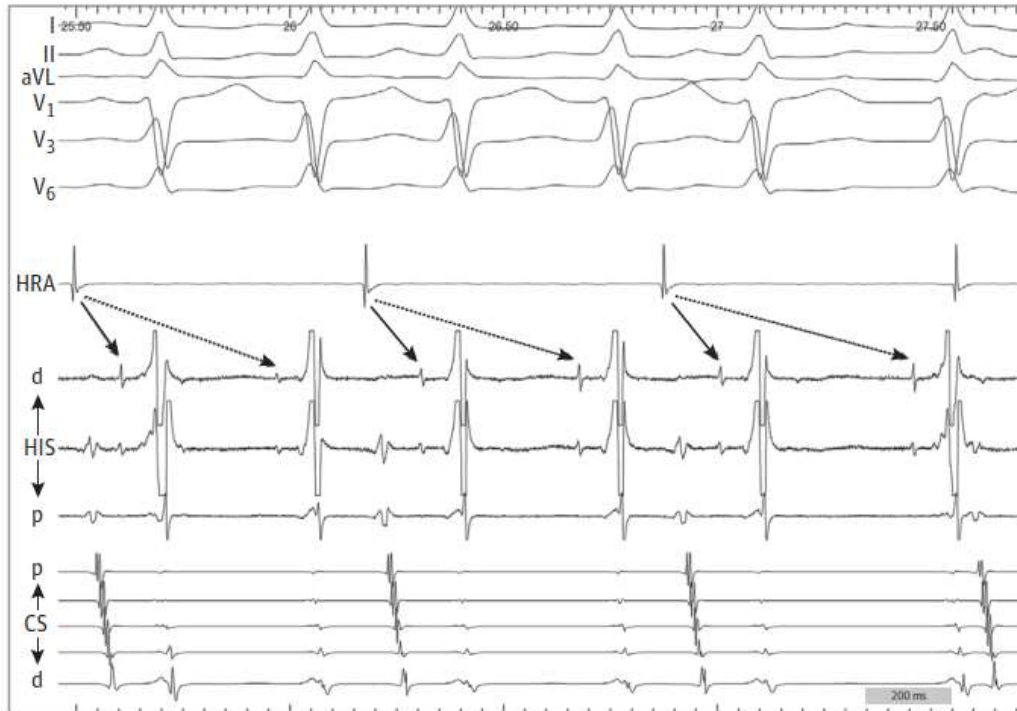

Figure 2 Surface electrocardiogram and intracardiac recordings of the

