

AYIN EKG'si...



Bu hastada pacemaker gerekir mi ?



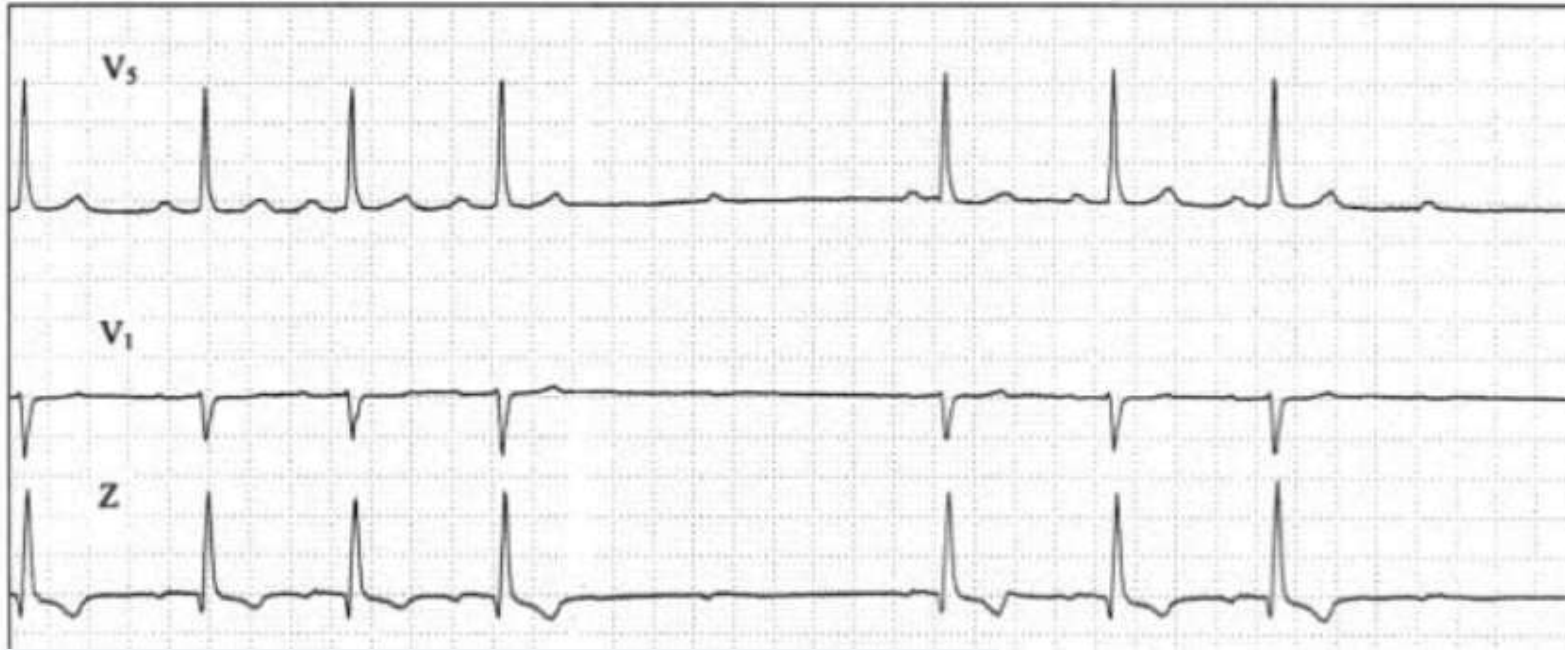

This tracing shows blocked P waves with no appreciable lengthening of the PR interval in the conducted beats. Is a pacemaker indicated?

Your Peers Chose:

Yes

33%

☒ No

67%



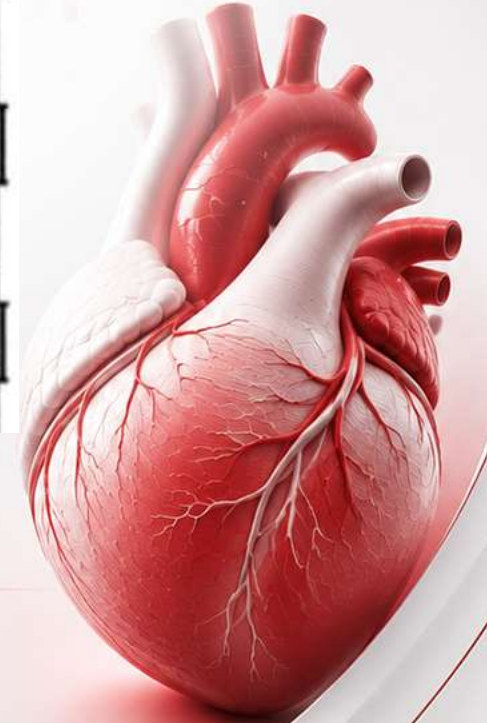

Kyuhyun Wang

AV blok sırasında P-P aralığının uzaması, olayın intrinsik AV iletim sistemi hastalığından çok, artmış vagal tonusun hem sinüs düğümünü yavaşlatması hem de AV iletimi baskılaması sonucu geliştiğini gösterir. Bu mekanizma özellikle iyi antrenmanlı sporcularda görülen fizyolojik, benign vagal AV blok için tipiktir ve kalıcı kalp pili gerektirmez. Bu nedenle AV blok değerlendirilirken yalnızca iletim bozukluğuna değil, aynı zamanda P-P aralığındaki dinamik değişikliklere de dikkat edilmelidir. Eş zamanlı PR değişikliği (beklenebilirse de) olmasa bile..

https://www.medscape.com/viewarticle/744028_2

