

AYIN Çalışması



ESC

Europace (2026) 28, euag021
<https://doi.org/10.1093/europace/euag021>

EHRA DOCUMENT



EHRA

European Heart
Rhythm Association

Transseptal puncture in cardiovascular interventions: a clinical consensus statement



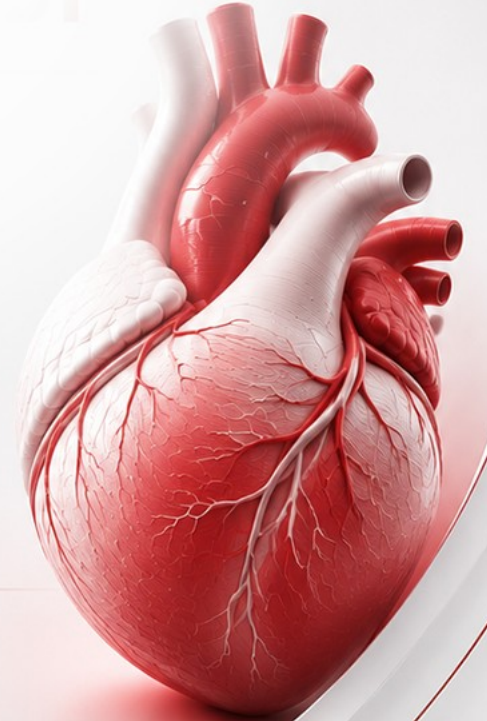

İşleme dayalı Transseptal geçiş yerinin önemi

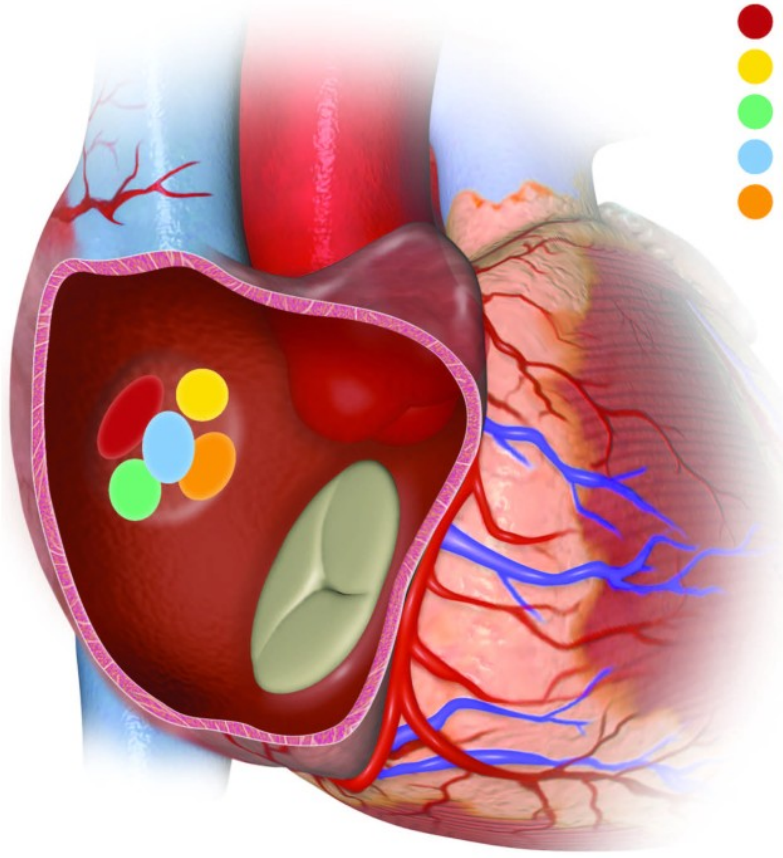

- Mitral clip, paravalvular leak
- PFO/transseptal closure of PFO
- LAAC
- PVI/LA ablation
- LV ablation

Büyük çaplı yönlendirilebilir kılıfların kullanıldığı **sol atriyum ablasyon işlemlerinde**, transseptal ponksiyonun **daha merkezi ve daha inferior** bir noktadan yapılması tercih edilir. Bu yaklaşım, posterior ve inferior yerleşimli sağ alt pulmoner vene daha iyi ulaşmayı sağlar ve ablasyon kateterinin sağ alt pulmoner venin uzun eksenine aynı doğrultuda (koaksiyel) hizalanmasına yardımcı olur.

Sol ventriküler ablasyonun işlemlerinde **anterior ve inferior** giriş mitral kapağa yönlendirmeye yardımcıdır.

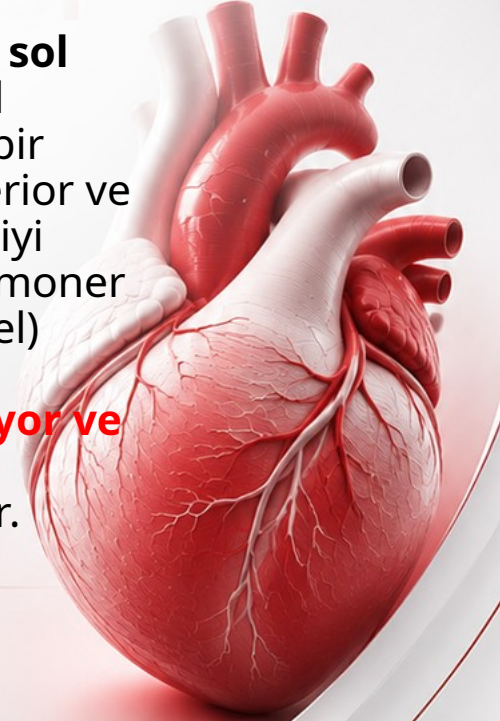

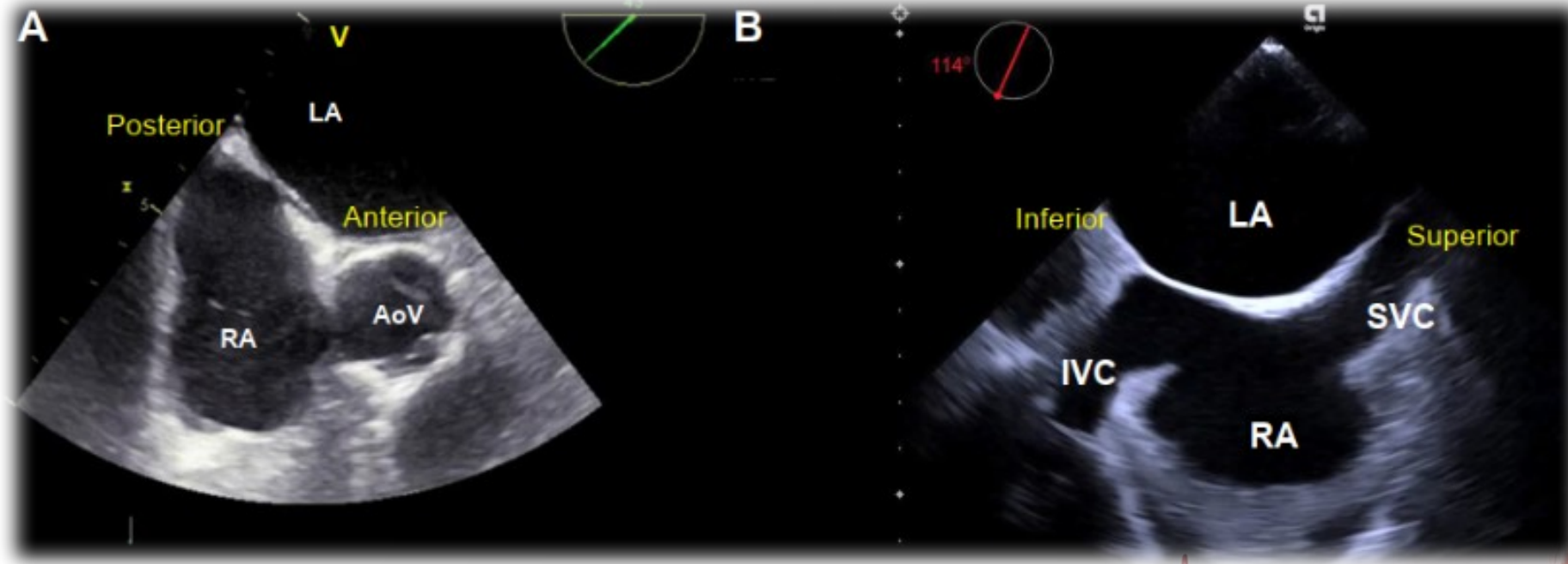

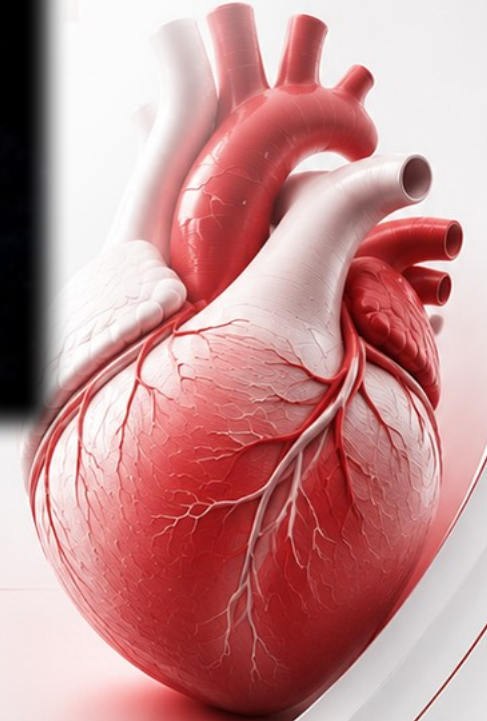

Özellikle işlem bitip uzun sheat çekildiğinde tamponat geliştiğinde....?



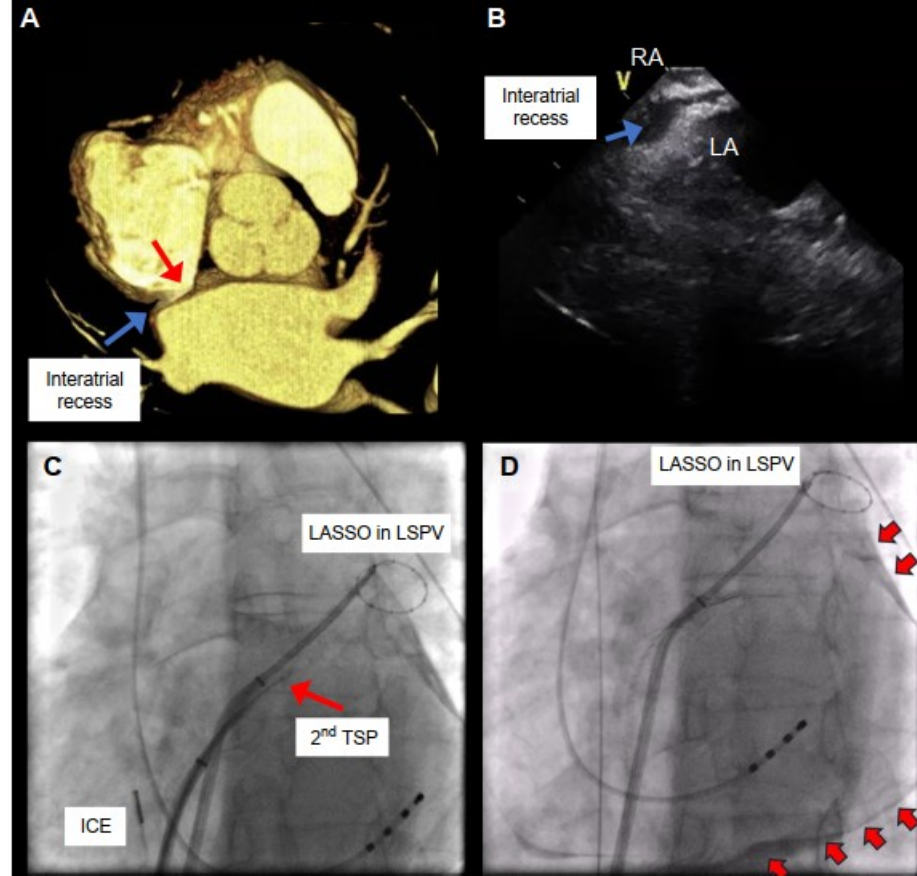

[doi/10.1093/europace/euag021](https://doi.org/10.1093/europace/euag021)



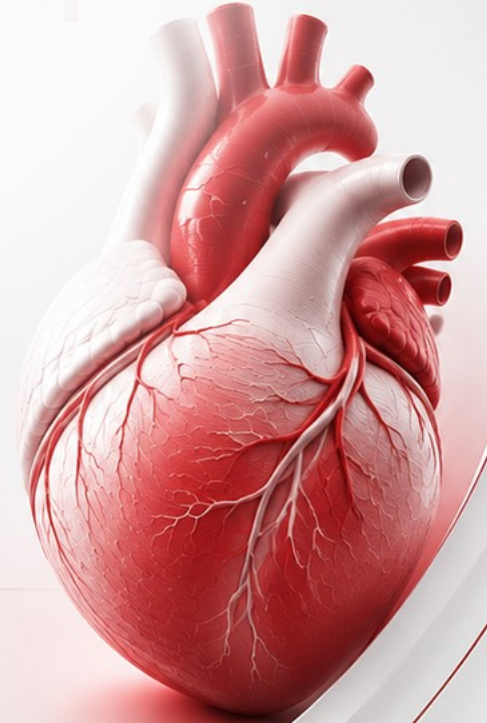

anteriyor superiyor, anteriyor inferiyordan daha da tehlikeli.....



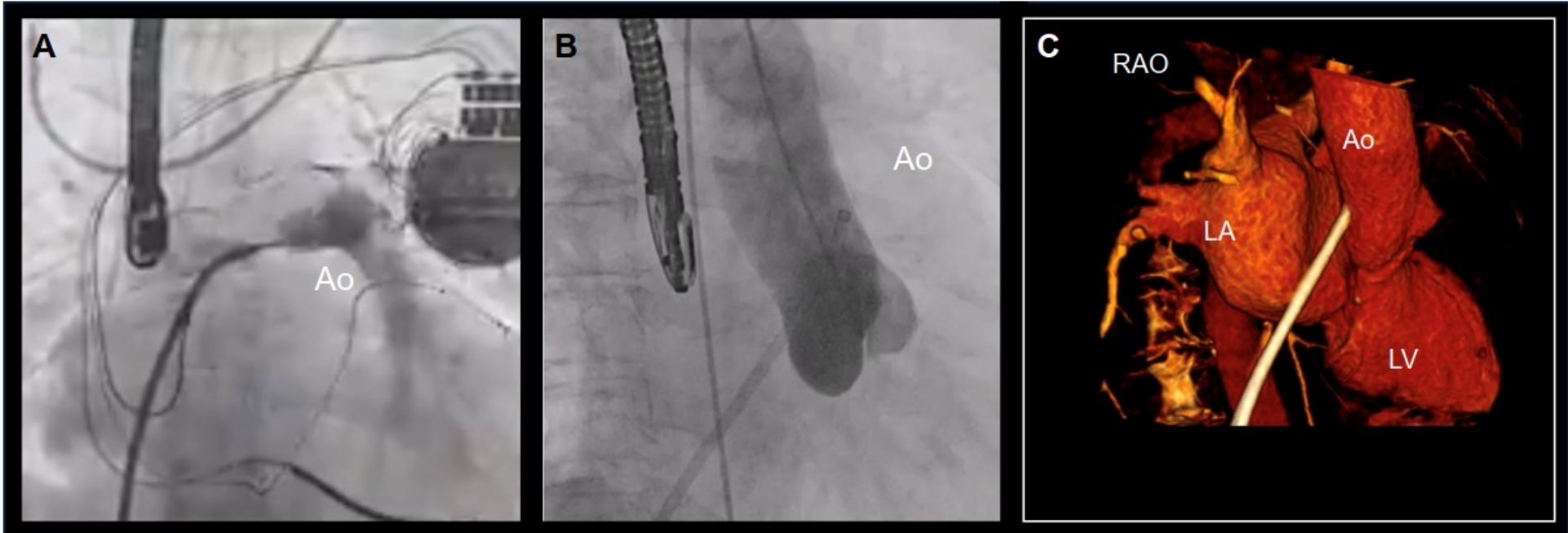

aorttaki tel ya da pigtail sadece altta değil, posteriyora da yaslanmalı..

